

СОДЕРЖАНИЕ

РЕКОМЕНДАЦИИ

Фокусное ультразвуковое исследование в практике
врача-кардиолога. Российский согласительный документ
Мареев Ю. В., Джигоева О. Н., Зоря О. Т., Писарюк А. С., Вербилло С. Л.,
Скалецкий К. В., Ионин В. А., Драпкина О. М., Алехин М. Н., Саидова М. А.,
Сафарова А. Ф., Гарганеева А. А., Боценко А. А., Овчинников А. Г.,
Чернов М. Ю., Агеев Ф. Т., Васюк Ю. А., Кобалава Ж. Д., Носиков А. В.,
Сафонов Д. В., Худорожкова Е. Д., Беленков Ю. Н., Митьков В. В.,
Митькова М. Д., Мацкеплишвили С. Т., Мареев В. Ю. 4

ОРИГИНАЛЬНЫЕ СТАТЬИ

Хроническая обструктивная болезнь легких у больных
ишемической болезнью сердца ухудшает отдаленный прогноз
после чрескожных коронарных вмешательств
Зафираки В. К., Космачева Е. Д., Мирзаев С. Г., Шульженко Л. В.,
Рамазанов Д. М., Омаров А. А., Иметова Ж. Б., Першуков И. В. 24

Кардиопротективные возможности хронофармакотерапии
у пациентов с артериальной гипертонией,
перенесших транзиторную ишемическую атаку
Опольская С. В., Скибицкий В. В., Фендрикова А. В.,
Заболотских Т. Б., Скибицкий А. В. 33

Влияние анемии на результаты реваскуляризации миокарда,
выполненной в условиях искусственного кровообращения
Купряшов А. А., Куксина Е. В., Хичева Г. А., Хайдаров Г. А. 42

Значение пространственного угла QRS-T для оценки тяжести
поражения сердца у больных артериальной гипертонией
Сахнова Т. А., Блинова Е. В., Саидова М. А. 49



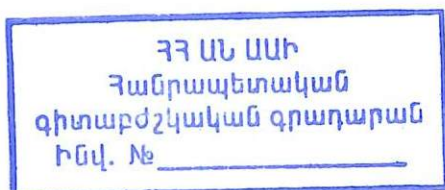

Анализ соответствия назначенной терапии
системе EURO FORTA у полиморбидных пациентов пожилого
и старческого возраста с хронической сердечной недостаточностью
Тарловская Е. И., Омарова Ю. В. 57

Эффективность триметазидина – селективного ингибитора
бета-окисления жирных кислот в лечении больных со стабильной
стенокардией и хронической сердечной недостаточностью
Бубнова М. Г., Аронов Д. М. 65

Сердечная недостаточность с сохраненной фракцией выброса
левого желудочка у пациентов с синдромом обструктивного
апноэ во сне: прогностическая ценность биомаркеров
*Гракова Е. В., Яковлев А. В., Шилов С. Н., Березикова Е. Н.,
Копьева К. В., Яковлева Н. Ф., Огуркова О. Н., Тепляков А. Т.* 77

ОБЗОРЫ

Особенности легочной тромбоэмболии у женщин
Васильцева О. Я., Витт К. Н., Чернявский А. М. 89

Возможности персонализированной медицины в борьбе
с хроническими неинфекционными заболеваниями:
достижения и перспективы
Драпкина О. М., Иванова А. А. 98

КЛИНИЧЕСКИЙ СЛУЧАЙ

Острый инфаркт миокарда и кардиогенный шок у пациента с COVID-19
*Шнейдер Ю. А., Цой В. Г., Фоменко М. С., Шиленко П. А., Димитрова И. И.,
Павлов А. А., Макаров А. А., Калашникова Ю. С., Богук Р. Н.* 104