- Липницкий Е.М., Алекберзаде А.В., Гасанов М.Р.**
Причины рецидива язвенного гастродуodenального кровотечения
- Гадиев С.И., Сареева К.Г., Абдинов Э.А.**
Лапароскопическая холецистэктомия у больных циррозом печени
- Тотиков З.В., Тотиков В.З.**
Лечение больных раком толстой кишки, осложненным острой кишечной непроходимостью (с комментарием)
- Мусаев Э.Р., Поляновский А.В., Расулов А.О., Царюк В.Ф., Кузьмичев Д.В., Сушенцов Е.А., Балысникова С.С., Сафронов Д.И.**
Возможности лечения рецидива рака прямой кишки с инвазией в крестец (с комментарием)
- Милоков В.Е., Нгуен К.К.**
Патогенетические аспектыульцерогенеза в желудке при острой тонкокишечной непроходимости
- Степан Е.В., Ермолов А.С., Рогаль М.Л., Тетерин Ю.С.**
Принципы лечения больных с наружными панкреатическими свищами (с комментарием)
- Иванов С.В., Лазаренко В.А., Иванов И.С., Парfenov И.П., Цуканов А.В., Тарабрин Д.В., Объедков Е.Г.**
Влияние оротата калия на неоколлагеногенез при имплантации полипропиленового эндопротеза и эндопротеза из полипропилена с полимолочной кислотой в эксперименте
- Ступин В.А., Силина Е.В., Горюнов С.В., Горский В.А., Кривихин В.Т., Богомолов М.С., Баранцевич Е.Р., Корейба К.А.**
Оценка динамики площади раны и частоты случаев полной эпителилизации при лечении синдрома диабетической стопы (результаты многоцентрового исследования)
- Козлов В.К., Ахмедов Б.Г., Чилилов А.М.**
Клинический опыт применения различных методик комплексного лечения раненых с огнестрельными переломами костей конечностей
- Дарвин В.В., Лобанов Д.С., Краснов Е.А., Гвоздецкий А.Н.**
Оценка эффективности применения шовного материала с покрытием из триклозана в экстренной хирургии
- ОБЗОР**
- Хомяков Е.А., Рыбаков Е.Г.**
Послеоперационный парез желудочно-кишечного тракта
- Халилов З.Б., Калиниченко А.Ю.**
Возможности лапароскопических операций у больных старших возрастных категорий при раке толстой кишки
- КРАТКИЕ СТАТЬИ**
- Кригер А.Г., Берелавичус С.В., Поляков И.С., Варава А.Б., Сон А.И., Ахмедов Б.Г., Гальчина Ю.С.**
Плексиформная нейрофиброма малого таза при болезни фон Реклингхаузена
- Сажин В.П., Хубезов Д.А., Огорельцев А.Ю., Пучков Д.К., Родимов С.В.**
Выпадение прямой кишки с энтеростомой подвздошной и сигмовидной кишки
- 4 Lipnitsky E.M., Alekberzade A.V., Gasanov M.R.**
The causes of recurrent ulcerative gastroduodenal bleeding
- 11 Gadiev S.I., Sarieva K.G., Abdinov E.A.**
Laparoscopic cholecystectomy in patients with liver cirrhosis
- 17 Totikov Z.V., Totikov V.Z.**
The possibilities to improve the outcomes in patients with colon cancer complicated by acute obstruction
- 24 Musaev E.R., Polynovsky A.V., Rasulov A.O., Tsaryuk V.F., Kuz'michev D.V., Sushentsov E.A., Balyasnikova S.S., Safronov D.I.**
The possibilities of treatment of recurrent colorectal cancer with sacral invasion
- 36 Milyukov V.E., Nguyen K.K.**
Pathogenic aspects of stomach ulcerogenesis in acute intestinal obstruction
- 42 Stepan E.V., Ermolov A.S., Rogal M.L., Teterin Yu.S.**
External pancreatic fistulas management
- 50 Ivanov S.V., Lazarenko V.A., Ivanov I.S., Parfenov I.P., Tsukanov A.V., Tarabrin D.V., Obiedkov E.G.**
The influence of «potassium orotate» on neocollagenogenesis in implantation of polypropylene endoprosthesis and polypropylene combined with polylactic acid endoprosthesis
- 55 Stupin V.A., Silina E.V., Gorunov S.V., Gorski V.A., Krivihin V.T., Bogomolov M.S., Barantcevich E.R., Koreyba K.A.**
Assessment of changes in the lesions sizes and the incidence of complete epithelialization during the treatment of diabetic foot syndrome over a period of 4 weeks (multicenter study)
- 61 Kozlov V.K., Akhmedov B.G., Chililov A.M.**
Clinical experience with various techniques integrated treat the wounded with gunshot fractures of limbs
- 70 Darwin V.V., Lobanov D.S., Krasnov E.A., Gvozdetskiy A.N.**
Assessment of the effectiveness of the suture with tricosan coated in emergency surgery
- REVIEW**
- 76 Khomyakov E.A., Rybakov E.G.**
Postoperative paresis of the gastrointestinal tract
- 86 Z.B. Khalilov, A.Yu. Kalinichenko**
Laparoscopic surgery for colon cancer in elderly patients
- CASE REPORTS**
- 90 Kriger A.G., Berelavichus S.V., Polyakov I.S., Varava A.B., Son A.I., Akhmedov B.G., Galchina Yu.S.**
Pelvic plexiform neurofibroma in Recklinghausen disease
- 94 Sazhin V.P., Khubezov D.A., Ogoreltsev A.Yu., Puchkov D.K., Rodimov S.V.**
Rectal prolapse with ileum and sigmoid colon evagination



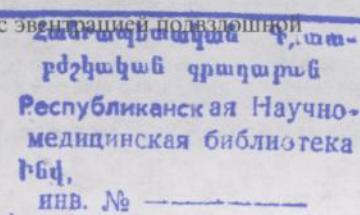

- Луцевич О.Э., Толстых М.П., Вторенко В.И., Розумный А.П., Ширинский В.Г., Пронин А.И.**
Хронический калькулезный холецистит у больных при полном обратном расположении органов
- Куликовский В.Ф., Шевцов Ю.Н., Карпачев А.А., Солошенко А.В., Ярош А.Л., Лопин А.В., Мухачев Д.Л., Касьянов Б.В.**
Желудочно-кишечное кровотечение, вызванное ложной симптомной аневризмой инфраrenalного отдела брюшной аорты
- Шутов С.А., Коваленко А.В., Соболева О.А., Прасолов Н.В., Данишян К.И.**
Хирургическое лечение осложнения мочекаменной болезни у пациента, страдающего ингибиторной формой гемофилии

КАК Я ЭТО ДЕЛАЮ**Белов Ю.В., Лысенко А.В., Евдокимов А.Г.**

Как я это делаю: анастомозы с коронарными артериями

ЮБИЛЕЙ

Владимир Александрович Вишневский. К 80-летию со дня рождения

HOW DO I DO THAT**108 Belov Yu.V., Lysenko A.V., Evdokimov A.G.**

How do i do that: anastomoses with coronary arteries

ANNIVERSARY**114 Vladimir Aleksandrovich Vishnievsky. On the 80th anniversary**